# 当院における耳鏡内視鏡検査



# 耳道内視鏡検査の器具



耳道検査に使用するオトスコープ

カメラヘッドとライトケーブルを接続

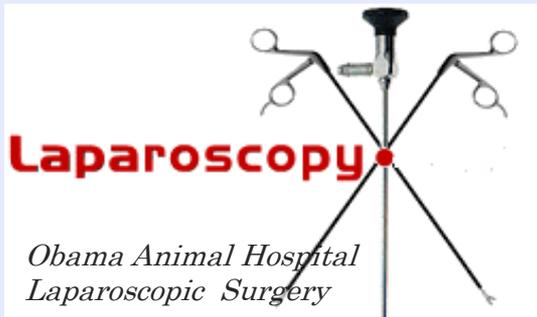

# 耳道内ポリープによる 難治性外耳炎の様子





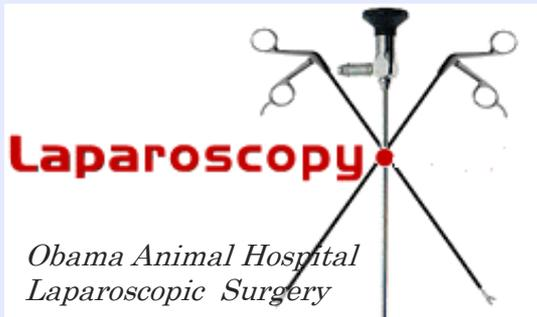

# ミミヒゼンダニの寄生と 耳垢洗浄の耳鏡映像



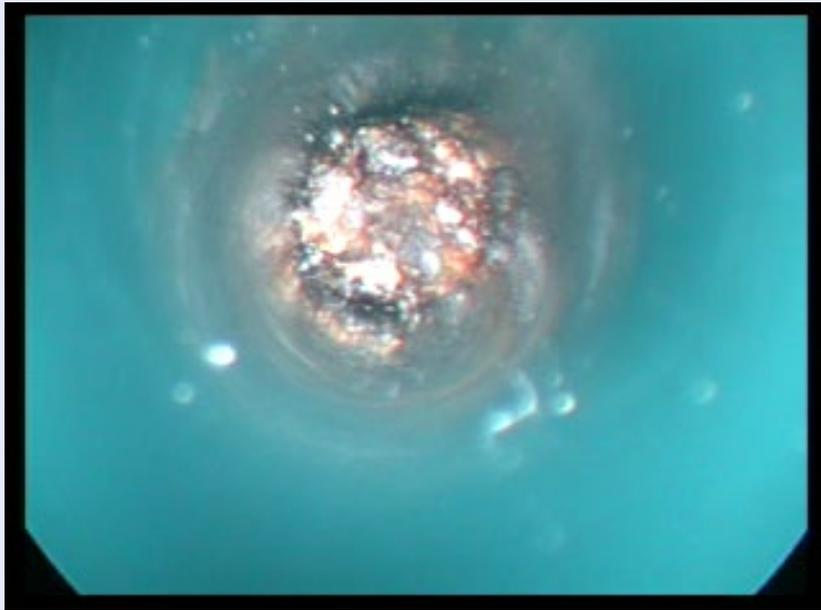

耳道内視鏡でミミヒゼンダニを確認



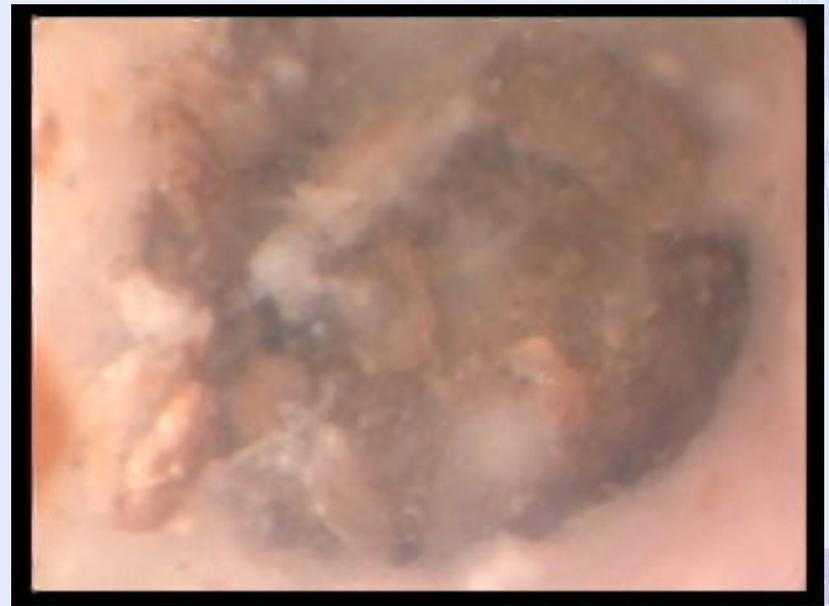

耳道内視鏡で鼓膜膨大部の耳垢洗浄している様子